【胸腺がん】



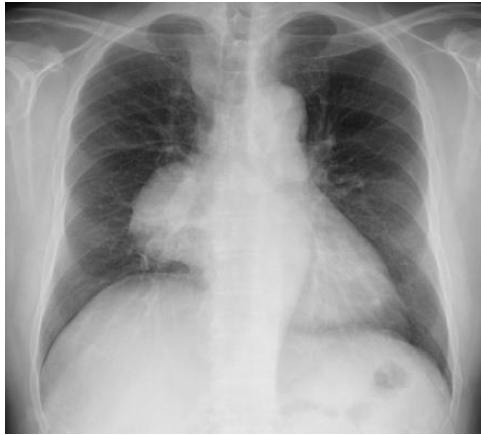

胸部レントゲン



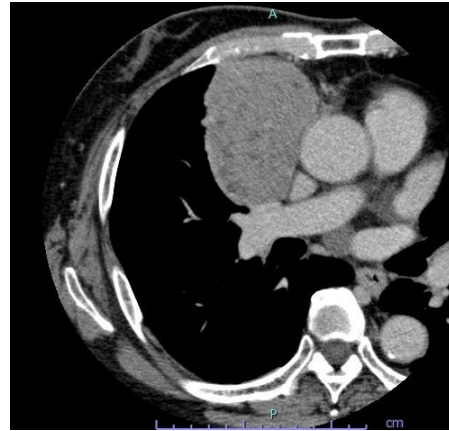

胸腺扁平上皮癌 CT



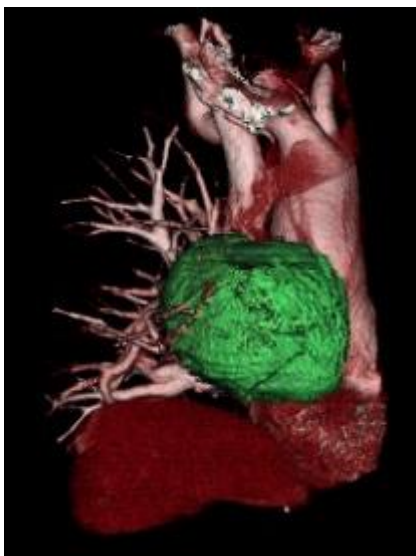

3D/CT



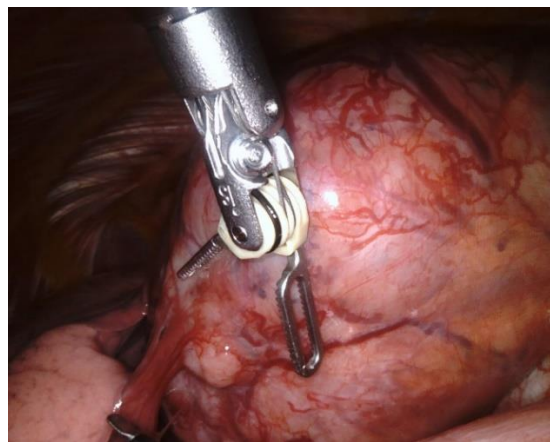

術中所見

胸腺腫は、異なる悪性度の高い腫瘍です。CT上で胸腺腫と見極めがつかないこともありますが、胸腺腫と異なり、増大スピードが速く、しばしばリンパ節転移や全身転移を引き起こします。

全身転移やリンパ節転移がなく、腫瘍の完全切除が可能な場合は、胸腺腫と同様に手術になります。大血管への浸潤が認められるなど完全切除が困難な状況や、転移の見られる場合はCTガイド下で腫瘍の針生検を行い、診断確定後に抗がん剤治療などの手術以外の治療を行います。

手術で完全切除できた場合でも、術後に放射線治療や化学療法を追加することがあります。